M. gd. pectoral



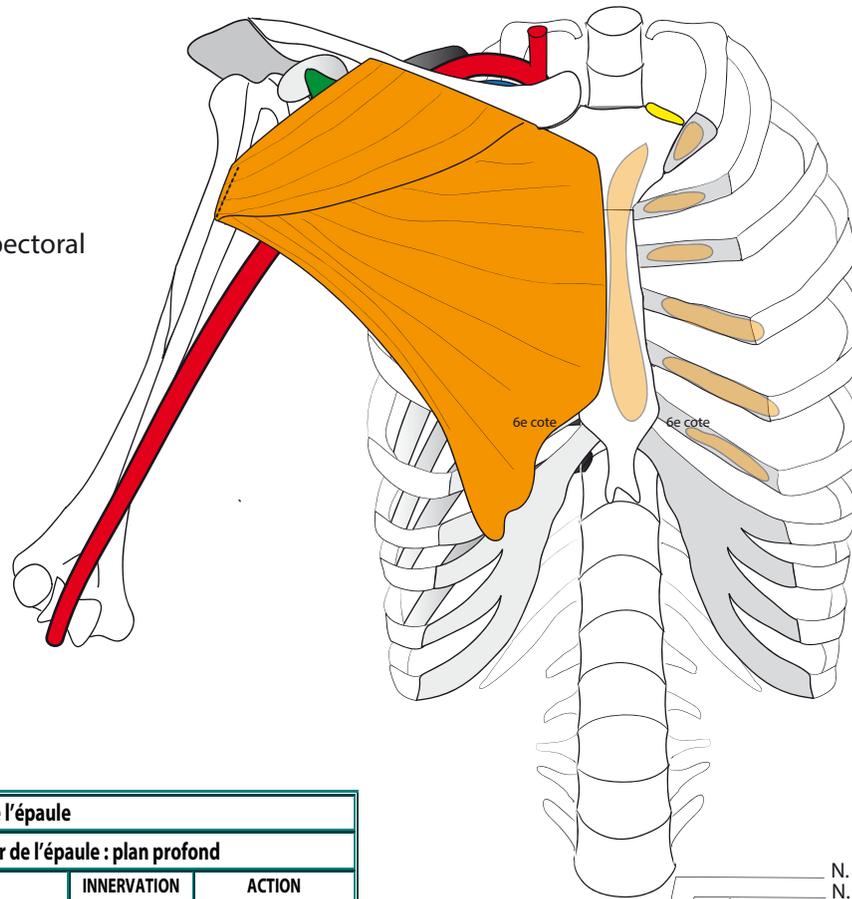

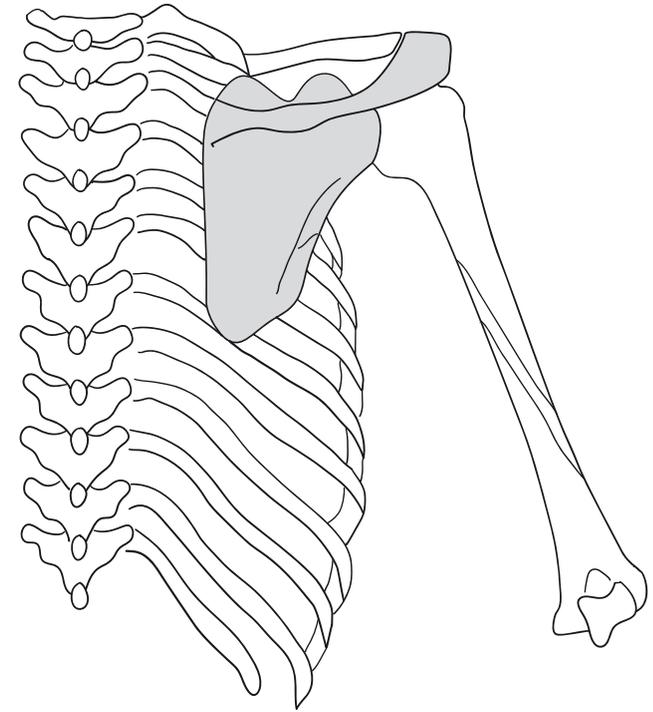

Région de l'épaule				
Groupe musculaire antérieur de l'épaule : plan profond				
MUSCLE	INSERION	INNERVATION	ACTION	
Sous clavier	Jonction ostéo cartilagineuse de la 1ere côte	1/3 moyen face inf. de la clavicule	Branche du plexus brachial (C5-C6)	Rétrécit la pince costo-claviculaire
Petit pectoral	Bord ant. apophyse coracoïde	Côtes 3 à 5, par 3 languettes distinctes proches des cartilages	Nerf pectoral medial (C6,C7,C8)	Abaisse le moignon de l'épaule (ferme pince costo-claviculaire), inspireur dans l'autre sens
Groupe musculaire antérieur de l'épaule : plan superficiel				
Grand pectoral	2/3 médial de la clavicule, face ant du manubrium sternal, cartilages costaux (1 à 6), gaine du droit de l'abdomen	Lèvre ant de gouttière bicipitale : 2 lames tendineuses (V). Lame ant<<<clavicule et partie sup sternum. Lame post<<< rest des fb	Brche du plexus brachial (C5 C6 C8 Th1)	Adducteur, fléchisseur et rotateur médial du bras, muscle du grimper avec le grand dorsal, inspireur.

