

Décrire les os de cette photo et les interlignes articulaires:



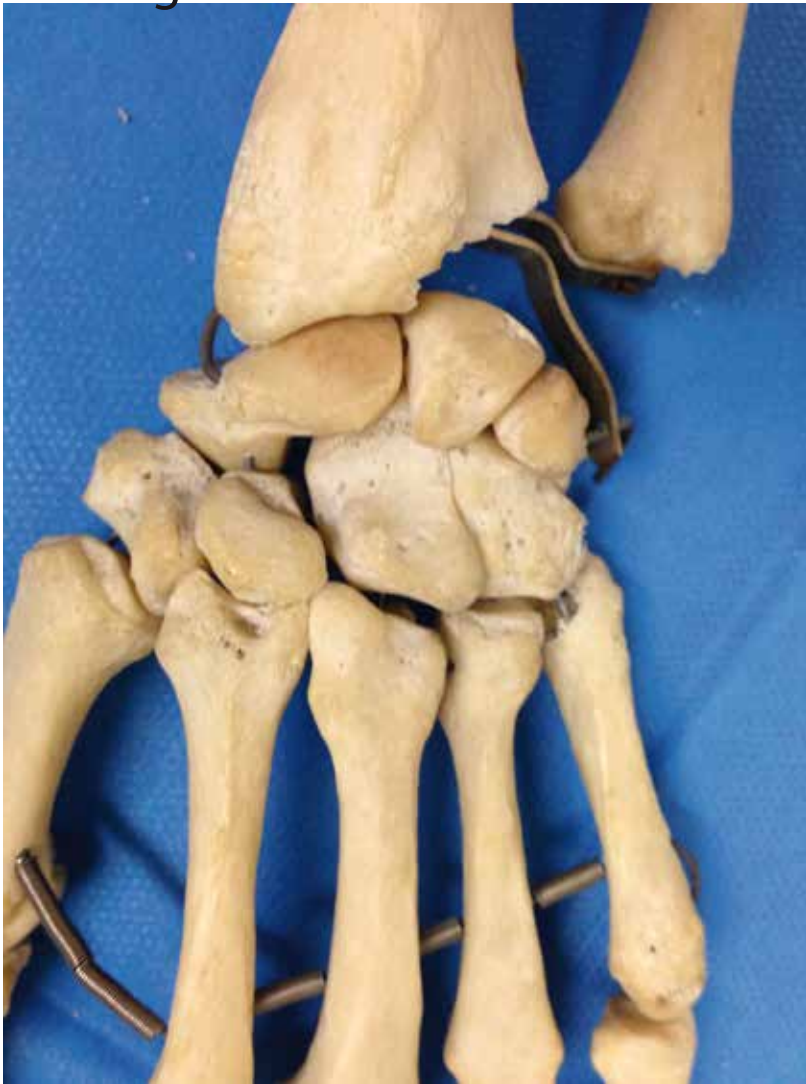

Que pensez vous de cette radiographie?

