

PATHOLOGIES DU PRÉPUCE



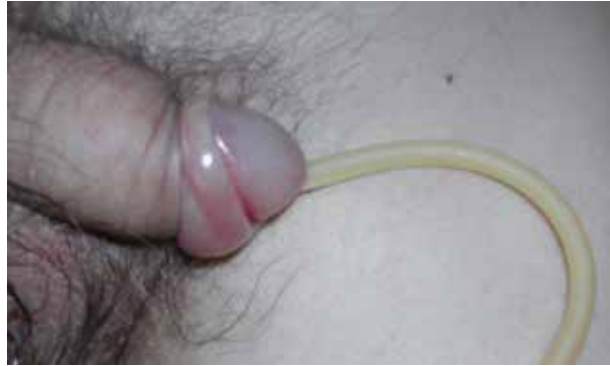

Paraphimosis:
Étranglement du gland par le prépuce,
pouvant constituer une complication du phimosis.
Impossibilité de recalotter le gland.



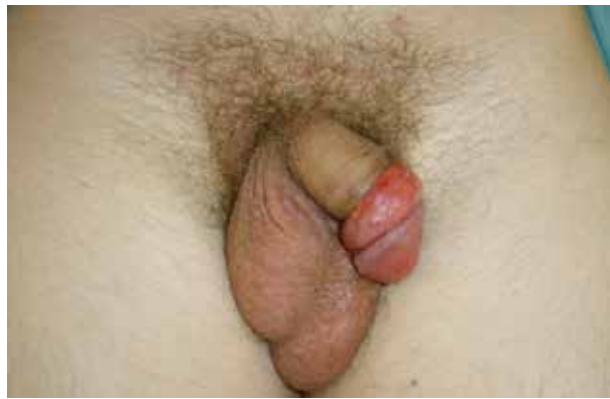

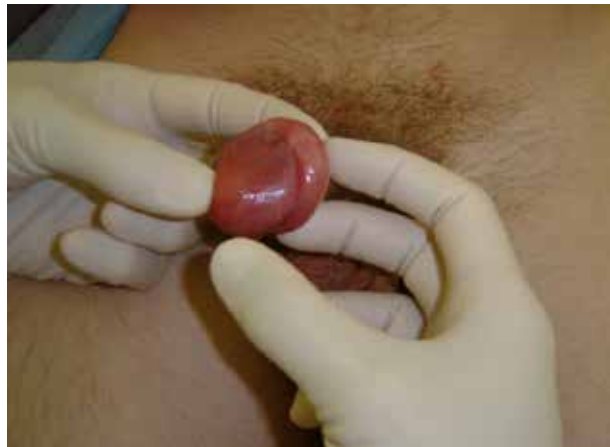

Paraphimosis:
Tentative de réduction en essayant de recalotter le gland
à l'aide des 2 pouces et en ramenant le prépuce.
Si impossible: bloc nécessaire en urgence pour éviter
ischémie du gland.

Accumulation de smegma
entre le gland et le prépuce
chez un patient qui ne s'est pas décalotté
depuis un certain temps...
Augmente le risque infectieux

