

Retrouvez sur cette coupe IRM les principales structures légendées sur les planches de vertèbres cervicales.



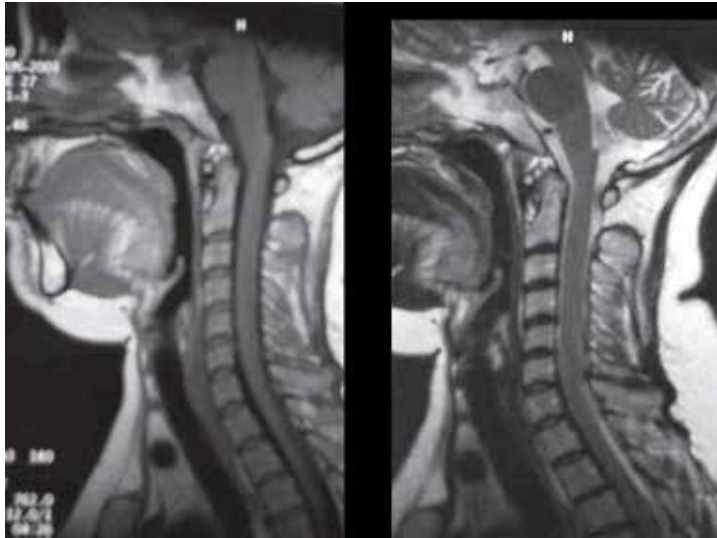

Quelle anomalie pouvez vous voir sur cette radio? Y a til des risques?
Quelles précautions prenez vous chez ce patient?

